

Hospital Universitario Puerta del Mar y Unidad de Cardiología
presentan:

PROYECTO VIDA CORAZÓN



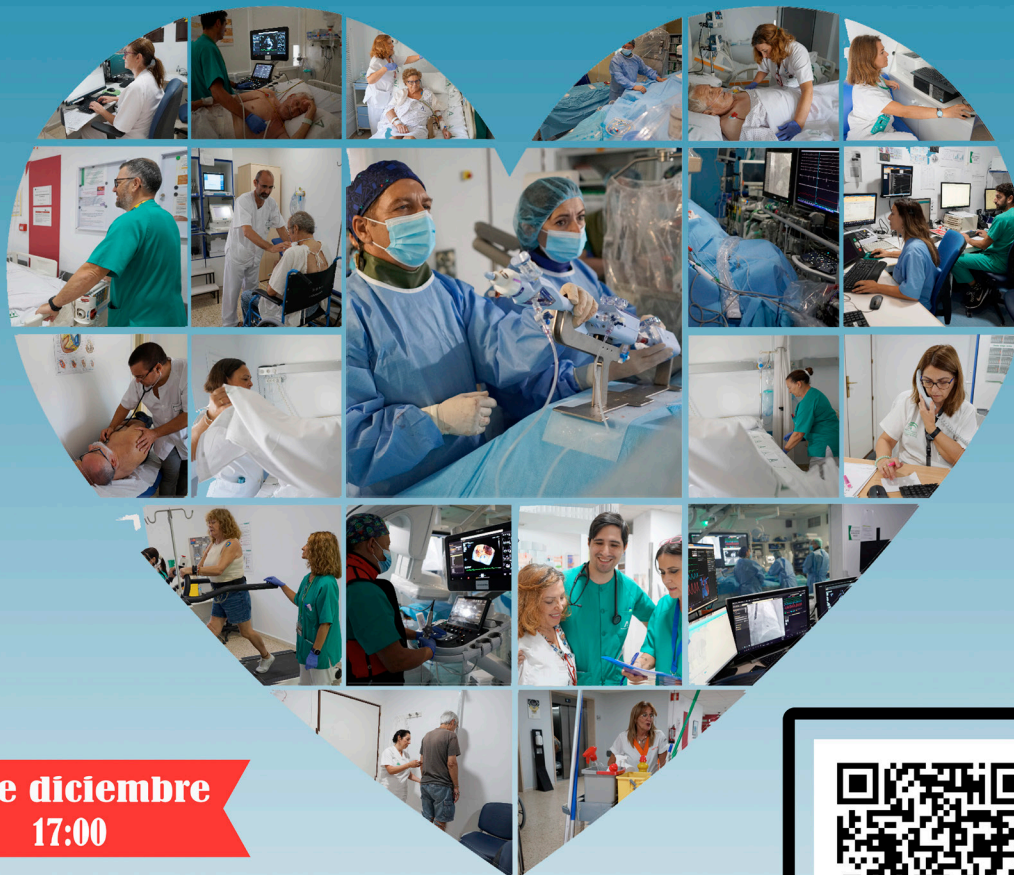

4 de diciembre
17:00

DESDE LA MIRADA DEL PACIENTE

Intervencionismo coronario y estructural complejo

Procedimientos arritmia (electrofisiología)

Apoyo circulatorio avanzado



Scan me!



Consejería de Salud y Consumo
Servicio Andaluz de Salud



**UNIDAD DE
CARDIOLOGÍA**
Hospital U. Puerta del Mar

Fotografía y Vídeo: Verónica Pascual Pérez
Asistente Fotografía y Vídeo: Carmen Mota Consejero
Edición Vídeo: Pablo Lanchazo
Portada: Pablo Lanchazo
Impresión: Luz Impresa Laboratorio Fotográfico



PROYECTO VIDA CORAZÓN

¿Tienes un móvil? Acércalo al código QR y disfruta del testimonio en vídeo de cada historia.

**Escucha las voces detrás de
cada mirada
¡No te las pierdas!**

Paso a Paso:

1. Abre la cámara de tu móvil.
2. Enfoca el código QR, sin tomar una foto.
3. Aparecerá un enlace. ¡Púlsalo!
¡Prueba ahora!
¡Descubre el código QR de cada foto!



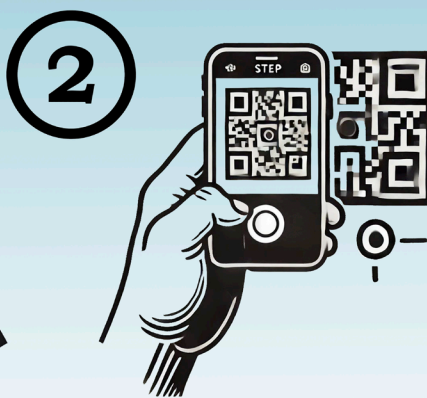

*“Dedicado a toda la Unidad de Cardiología por su
excelente y gran labor y a todos y cada uno de los
pacientes retratados, por abrir su alma y su corazón.”*

José, 79 años.

Fibrilación auricular e insuficiencia tricúspide torrencial con alto riesgo de sangrado y quirúrgico tratado mediante cierre de orejuela (2022) e implante de clip tricuspídeo (2023).

Escucha
su mirada

Implante
Triclip



Cierre de
Orejuela



Antonia, 92 años.

Estenosis aórtica severa tratada mediante implante de TAVI (2019).



Escucha
su mirada



Implante
TAVI



Doris, 79 años.

Estenosis aórtica severa y shock cardiogénico tratada mediante implante de TAVI (2022).



Escucha
su mirada



Implante
TAVI



Mari Carmen, 74 años.

Insuficiencia tricúspide torrencial con alto riesgo quirúrgico tratada mediante clip tricuspídeo (2024).



Escucha
su mirada



Implante
Triclip



Cristina, 88 años.

Insuficiencia mitral severa tratada mediante clip mitral (2020), estenosis aórtica severa tratada mediante implante de TAVI (2024).



Escucha
su mirada

Implante
Mitralclip



Implante
TAVI



Miguel, 78 años.

Insuficiencia tricúspide masiva con a alto riesgo quirúrgico tratado mediante implante de prótesis de cavas (2023).



Escucha
su mirada



Implante de
Válvula de
Cavas



Alberto, 14 años.

Estenosis mitral severa reumática tratada mediante valvuloplastia mitral (en el programa de "Cirugía solidaria") (2024).



Escucha
su mirada



Valvuloplastia
Mitral



María, 66 años.

Oclusión crónica de 3 arterias coronarias tratada mediante implante de stents (2024).



Escucha
su mirada



Oclusión
Crónica



Javier, 42 años.

Infarto agudo de miocardio con shock cardiogénico requiriendo soporte circulatorio con ECMO (2024).



Escucha
su mirada



Alberto, 76 años.

Endocarditis (tratada) sobre la válvula aórtica con insuficiencia aórtica severa y disfunción ventricular severa tratada mediante implante de TAVI (2023).



Escucha
su mirada



Implante
TAVI



Jesús, 57 años.

Extrasistolia ventricular de alta densidad y disfunción ventricular tratada mediante ablación de foco (2024).



Escucha
su mirada



Francisca, 67 años.

Trasplantada renal, alto riesgo de sangrado, fibrilación auricular e insuficiencia mitral severa tratada mediante cierre de orejuela e implante de clip mitral (2023).



Escucha
su mirada

Implante
Mitralclip



Cierre de
Orejuela



Antonio, 71 años.

Reemplazo valvular aórtico previo con degeneración de la válvula protésica tratada mediante implante de TAVI (2022).



Escucha
su mirada



Implante
TAVI



José Luís, 64 años.

Fibrilación auricular tratada mediante ablación de venas pulmonares (2023).



Escucha
su mirada



Francisco, 65 años.

Insuficiencia mitral severa en paciente de alto riesgo tratado mediante clip mitral (2020).



Escucha
su mirada



Implante
Mitracclip



Fernando, 79 años.

Estenosis aórtica severa con aorta en porcelana tratada mediante implante de TAVI (2016).



Escucha
su mirada



Implante
TAVI



Ana, 74 años.

Insuficiencia tricúspide masiva con alto riesgo quirúrgico, tratada mediante implante de clip tricuspídeo (2023).



Escucha
su mirada



Implante
Triclip



María Josefa, 75 años.

Insuficiencia mitral severa, con alto riesgo quirúrgico, tratada mediante implante de clip mitral (2024).



Escucha
su mirada

Implante
Mitraclip

Juan Antonio, 70 años.

Cardiopatía isquémica con revascularización previa quirúrgica y percutánea, con ángor refractario tratada mediante implante de reductor de seno coronario (2023).



Escucha
su mirada



Implante de
Reducer



José, 82 años.

Estenosis aórtica severa tratada mediante implante de TAVI (2022).



Escucha
su mirada



Implante
TAVI



María Carmen, 80 años.

Insuficiencia mitral severa degenerativa por rotura de cuerdas tratada mediante clip mitral (2024).



Escucha
su mirada



Implante
Mitraclip



Gracias, de Corazón.

